Mecanismo de producción de la fractura de codo por extensión



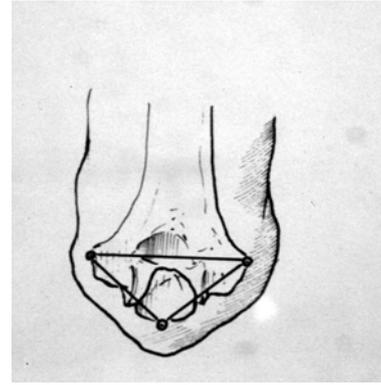

Triangulo de Nelaton para valorar la deformidad del codo



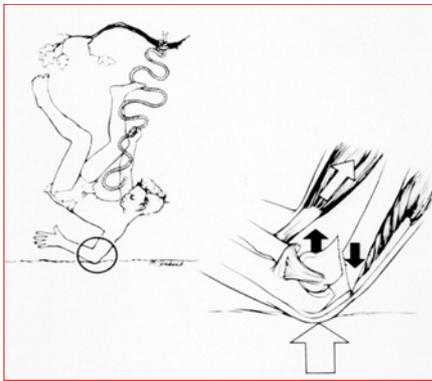

Mecanismo de producción de la fractura supracondilea de codo por flexión



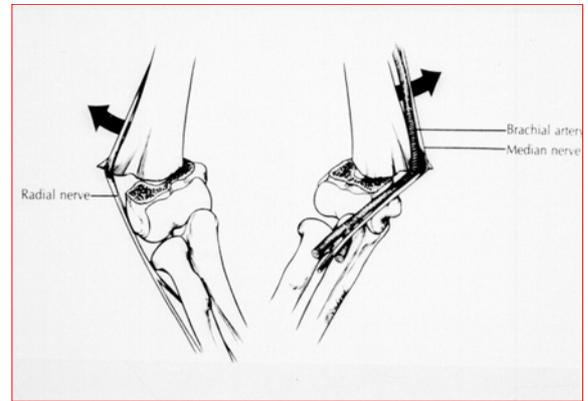

Mecanismos de lesión vasculonerviosa en las fracturas supracondíleas del niño



Clas Kocher



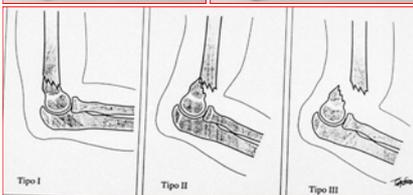

Clas Garland

Clasificación de las fracturas supracondíleas del niño

Valoración radiográfica de las fracturas supracondíleas del codo del niño





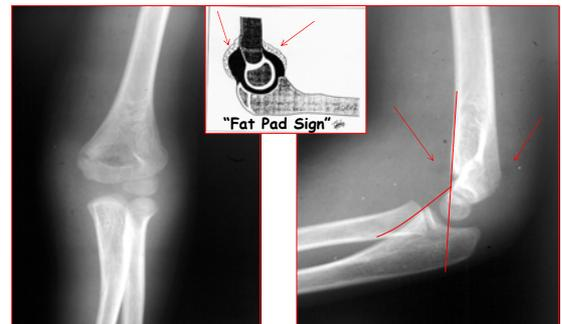

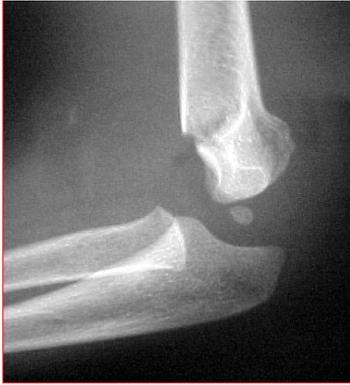

Fractura supracondílea de codo en extensión



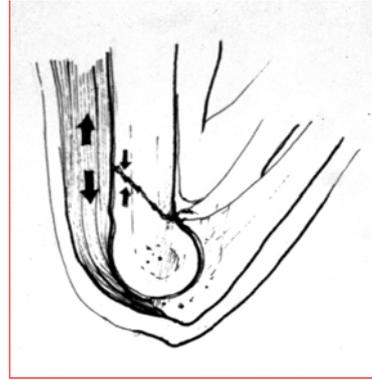

Estabilización de fractura supracondílea en extensión con una flexión máxima



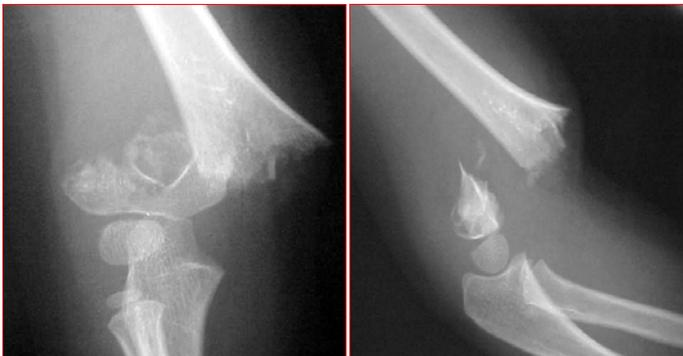

Fractura supracondílea en extensión con grave desplazamiento



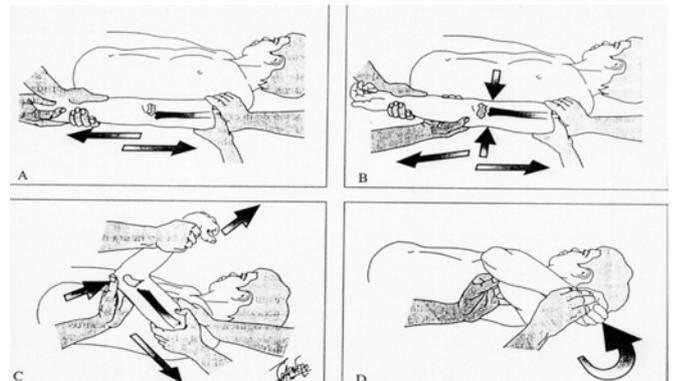

Maniobras de reducción de la fractura supracondílea en el niño



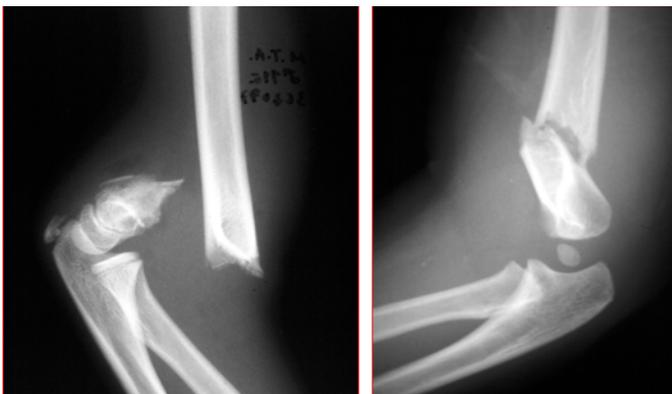

Fractura supracondílea en extensión (izq)



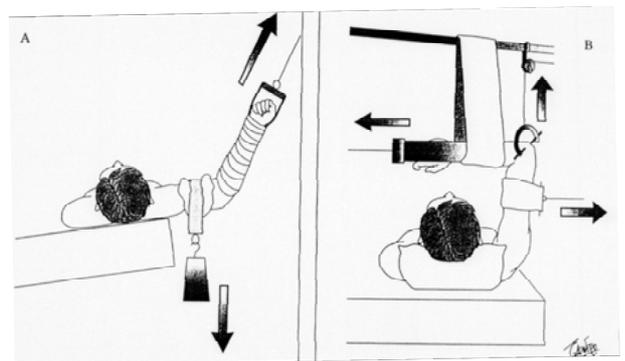

Tracciones para fractura supracondílea de codo en el niño



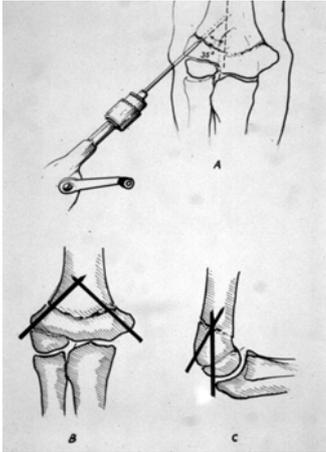

Fijación de una fractura supracondílea de codo en el niño con agujas percutáneas



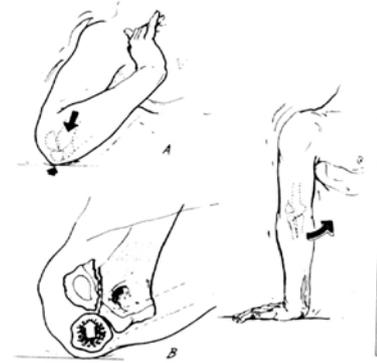

Mecanismo de producción de fractura condílea en el niño



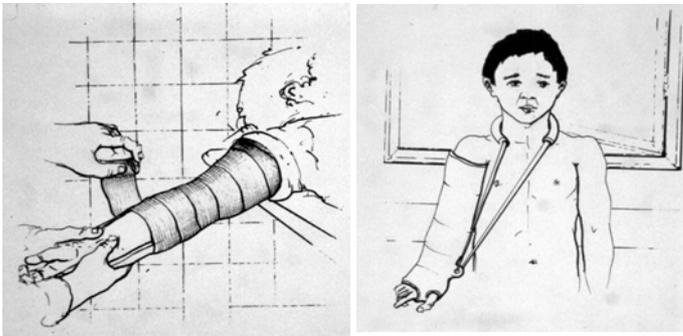

Inmovilización enyesada de una fractura en flexión supracondílea del niño



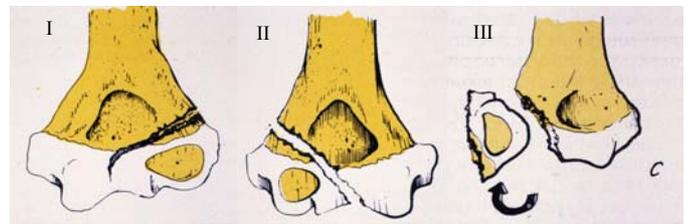

Clasificación fractura condílea en el niño



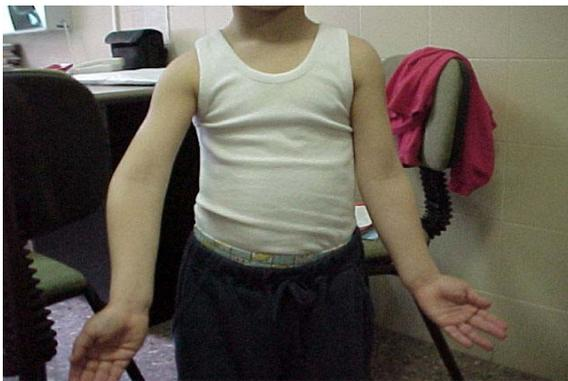

Codo varo secuela de fractura supracondílea

Clasificación de las fracturas condíleas según su extensión

Condíleas puras



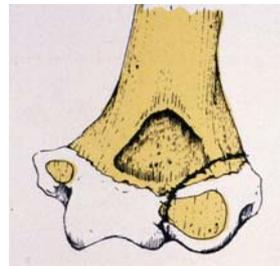

Condilotrocleares

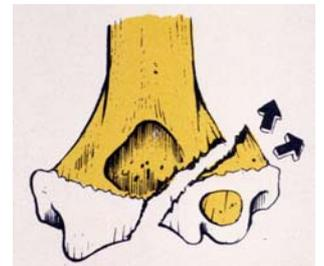

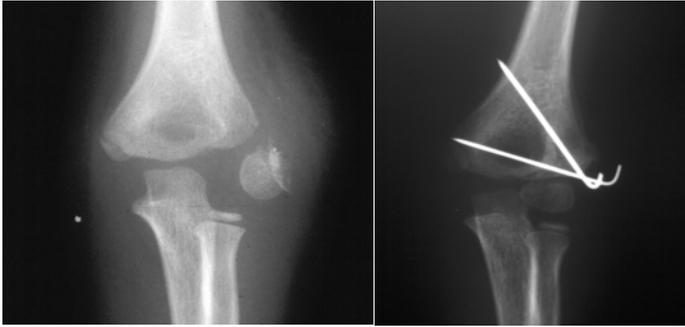

Fractura condílea desplazada y su fijación con dos agujas



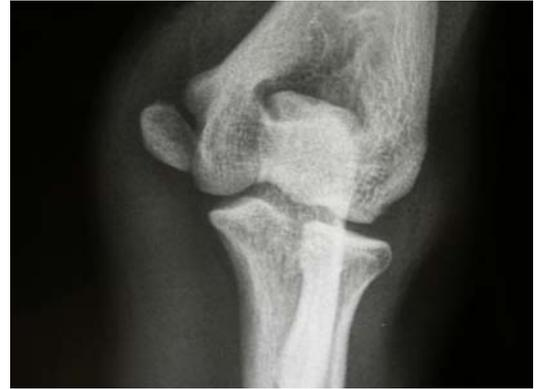

Rx fractura de epitroclea



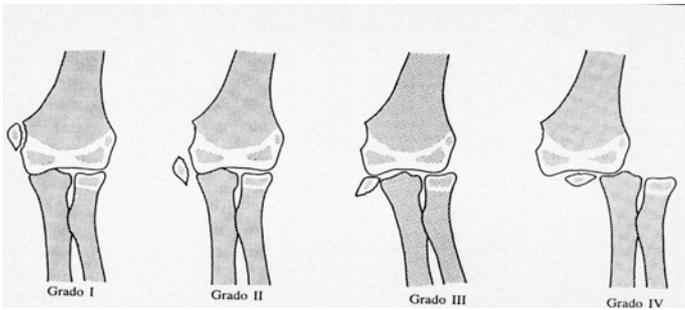

Clasificación de Watson Jones de las fracturas de epitroclea



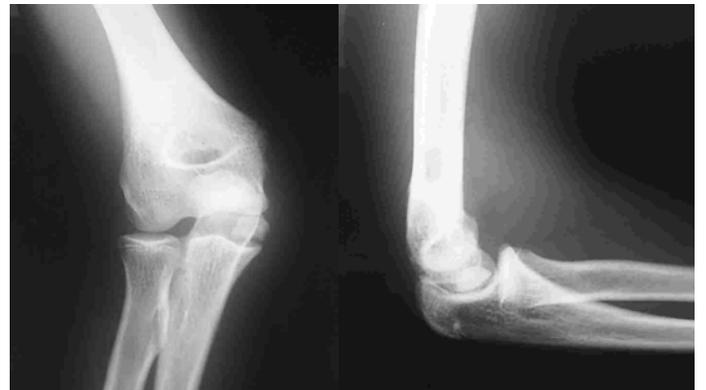

Fractura de epitroclea con fragmento intraarticular



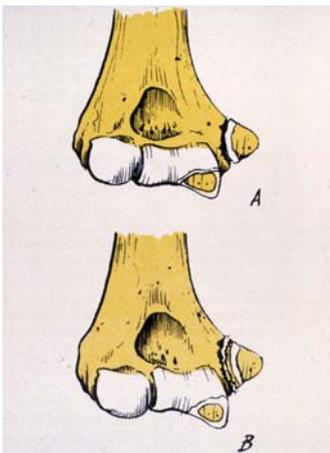

Fracturas de epitroclea en el niño



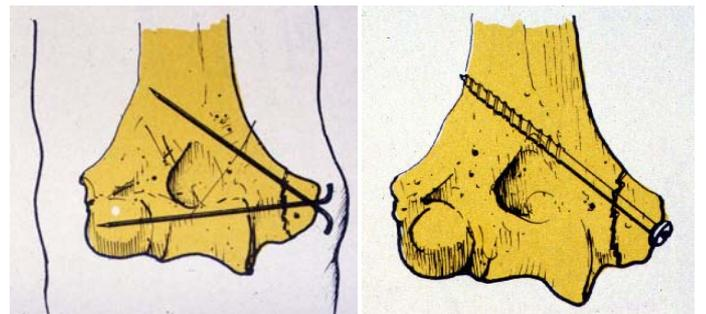

Métodos de fijación de una fractura de epitroclea



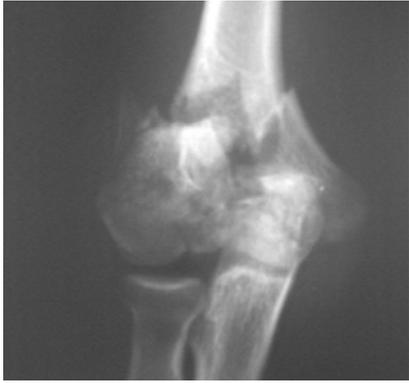

Fractura supracondílea en el adulto



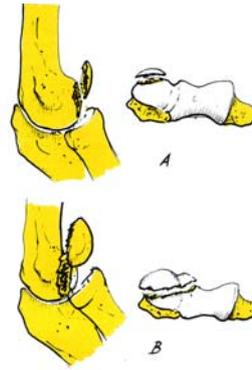

Fractura de la prominencia articular del cóndilo humeral en el adulto



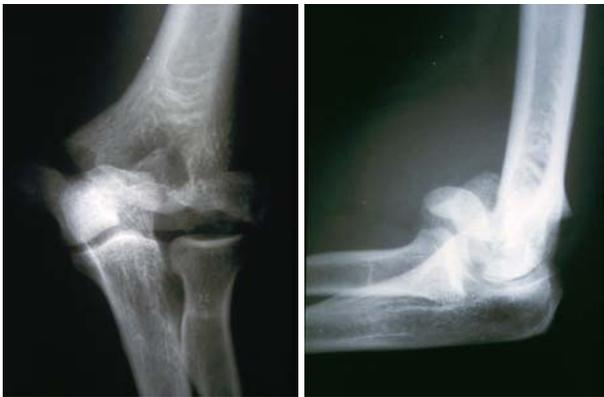

Fractura supracondílea conminuta del adulto



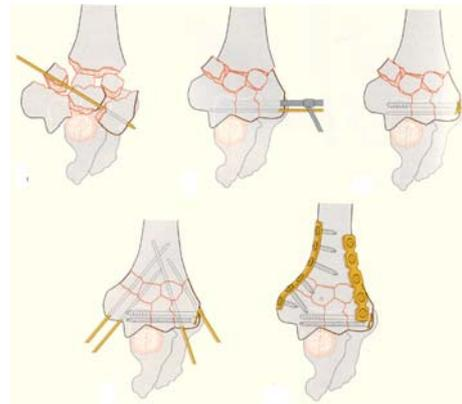

Reconstrucción de fractura de la paleta humeral en el adulto



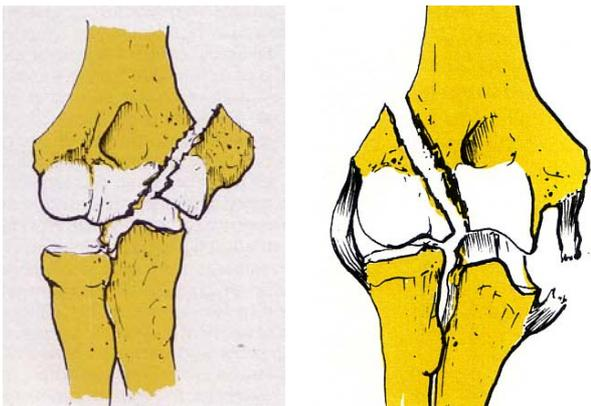

Fractura de troclea (izq) y cóndilo (drcha) adulto



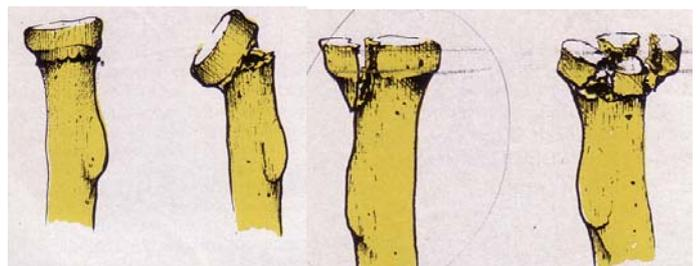

aFracturas de la base de la cabeza del radio y de la cabeza del radio



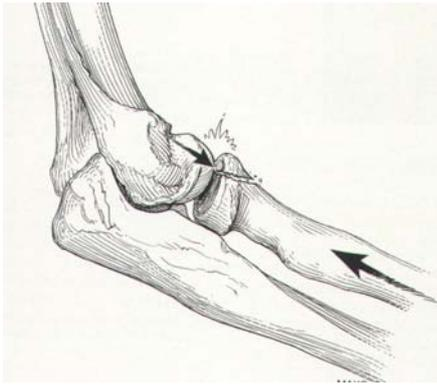

Fractura marginal de la cabeza del radio



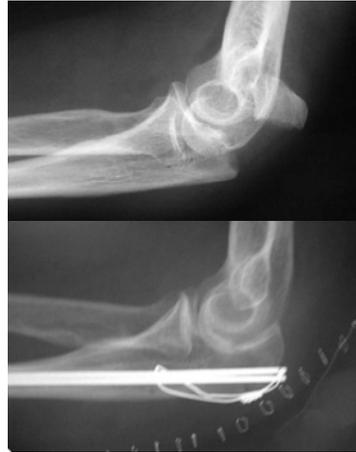

Fractura de olécranon simple y su tratamiento



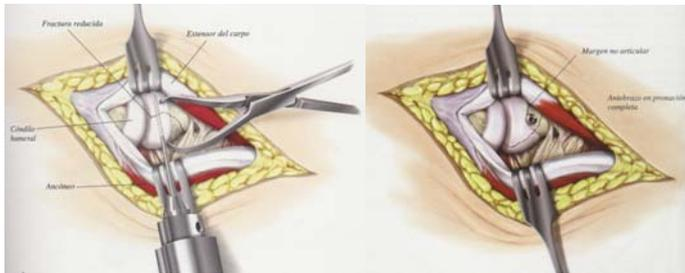

Reducción y fijación de una fractura marginal de cabeza de radio



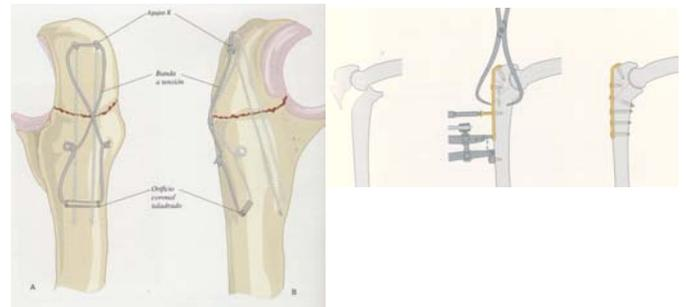

Tratamiento de la fractura de olécranon con cerclaje y con placa



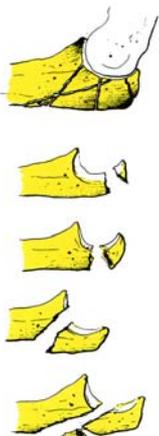

Tipos de fractura de Olécranon



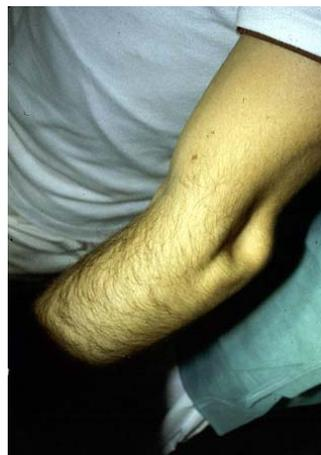

Luxación anterior de codo



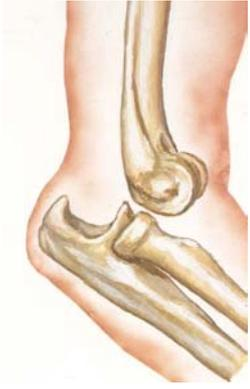

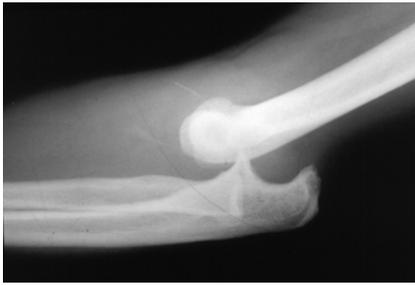

Luxación anterior de codo